

Descrição de Caso Clínico

Dr. Sergio Kahn e Dra. Alexandra Dias | Rio de Janeiro, RJ



Técnica Avançada: Extração, Implante e Enxerto no Elemento 22

Paciente veio ao consultório com fratura no elemento 22. Foi realizado a extração do dente e instalação do implante imediato e colocado o OSSIX Bone no gap e OSSIX Volumax e enxerto de conjuntivo.



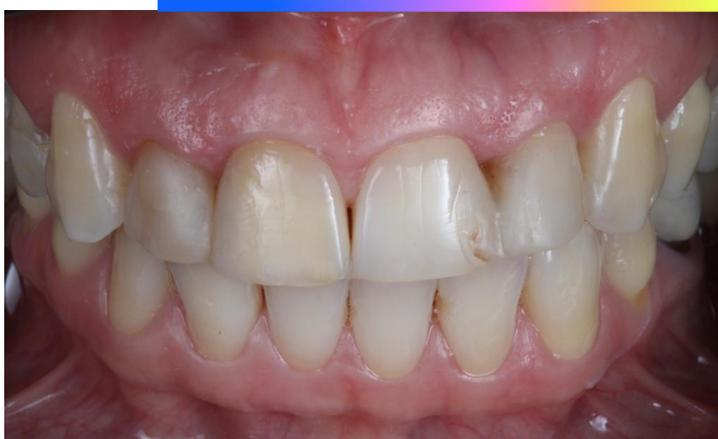

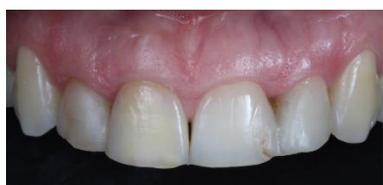

1. Fotografia inicial



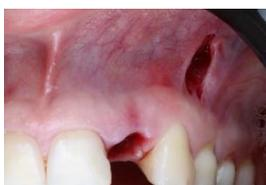

2. Transcyrurgico



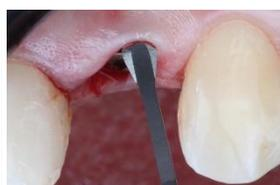

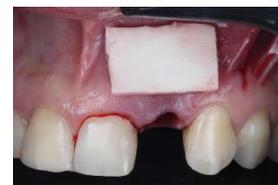

3. Instalação OSSIX Volumax



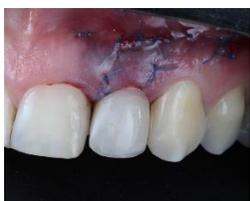

5. Pós operatório imediato



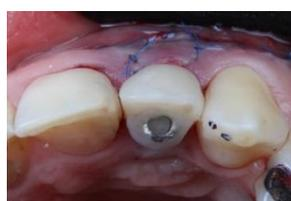

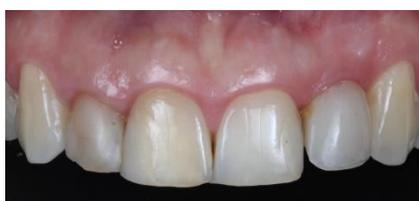

4. 4 meses após a cirurgia

